



B Ghaye

H, 64 ans

Antécédents de fibrillation auriculaire traitée par cardioversion puis ablation par radiofréquence en Décembre 2012

Juin 2013 : détresse respiratoire sur un fond de dyspnée chronique

D-dimères positifs

CT pour exclure une ... embolie pulmonaire



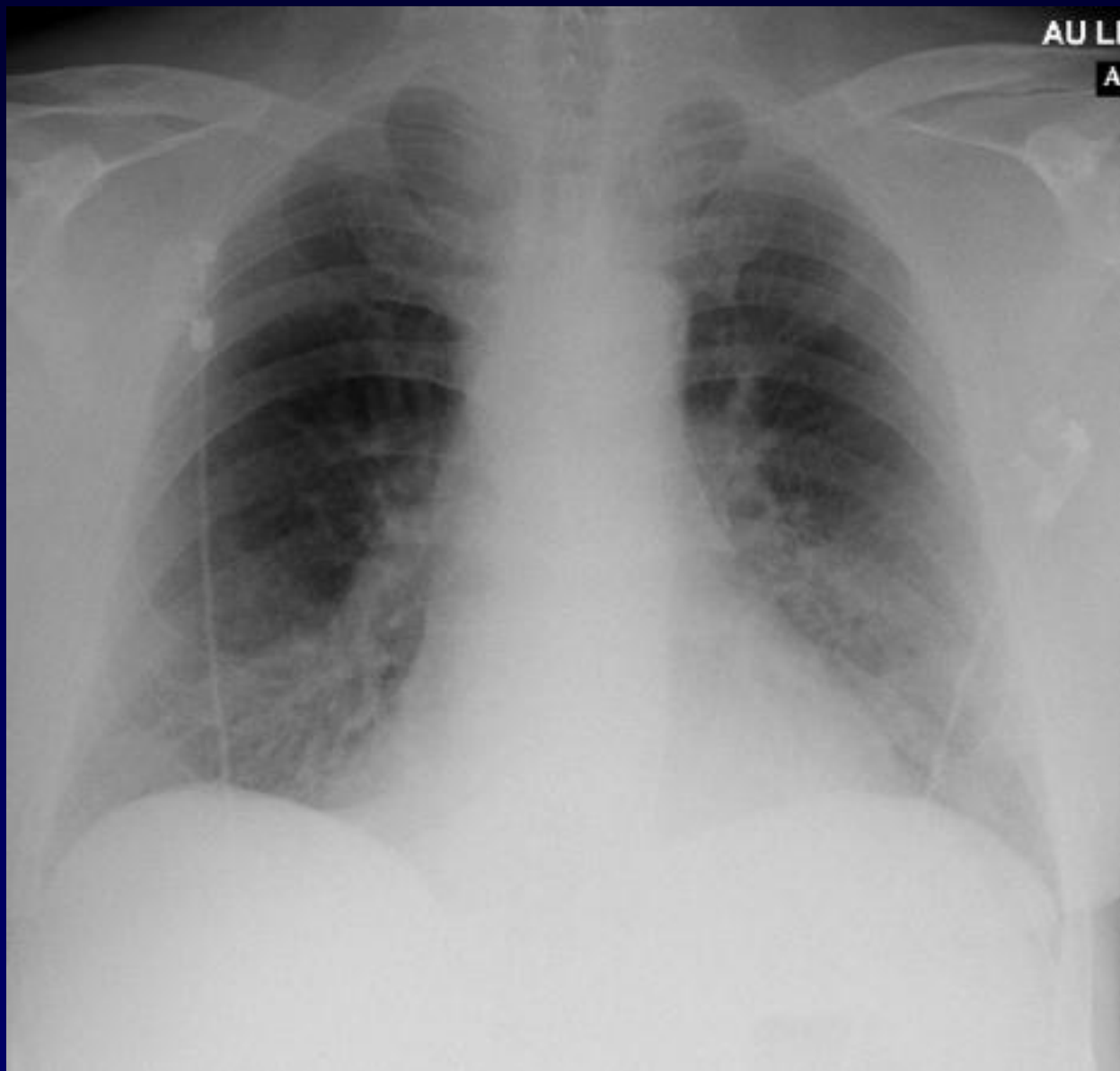

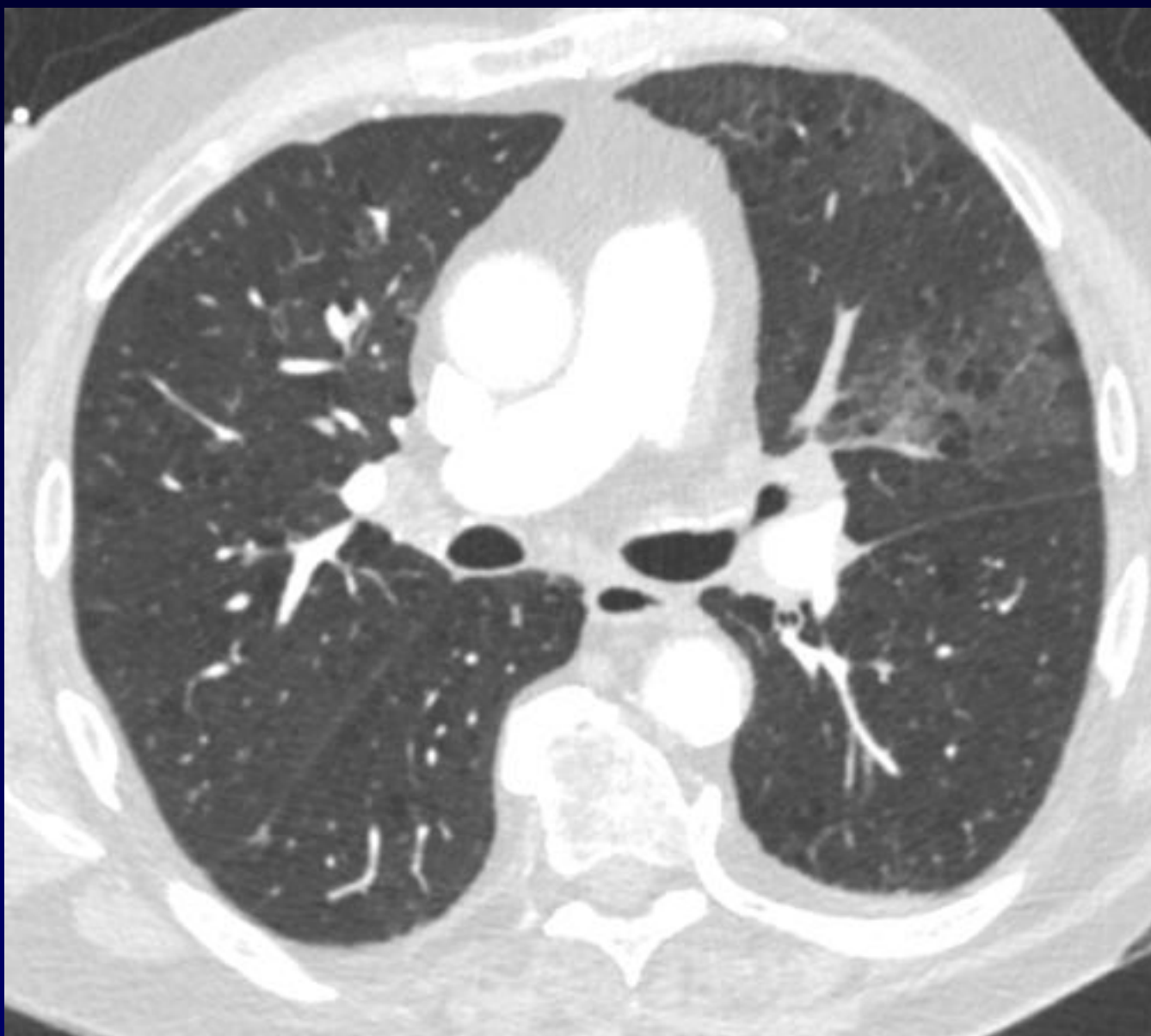

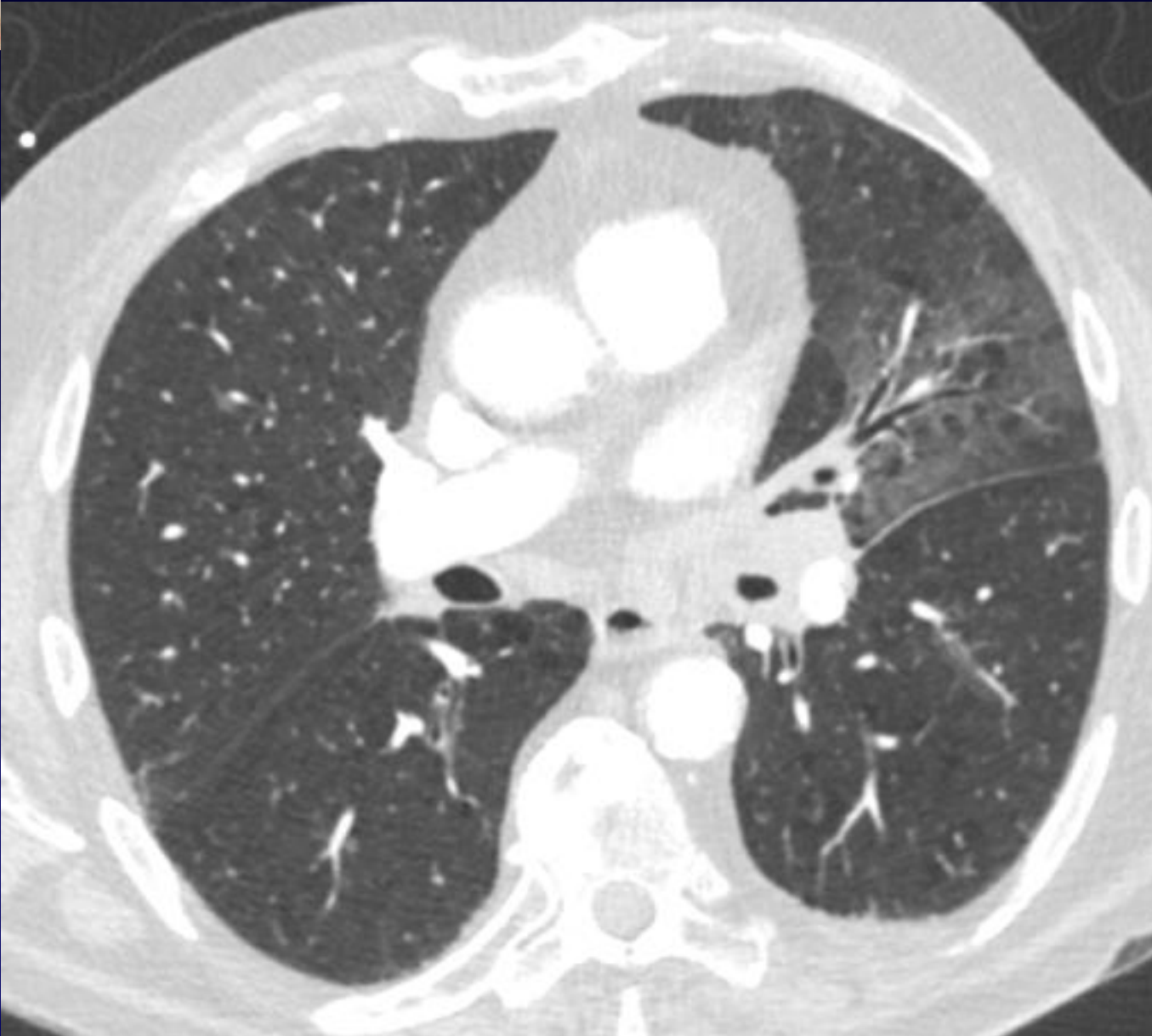

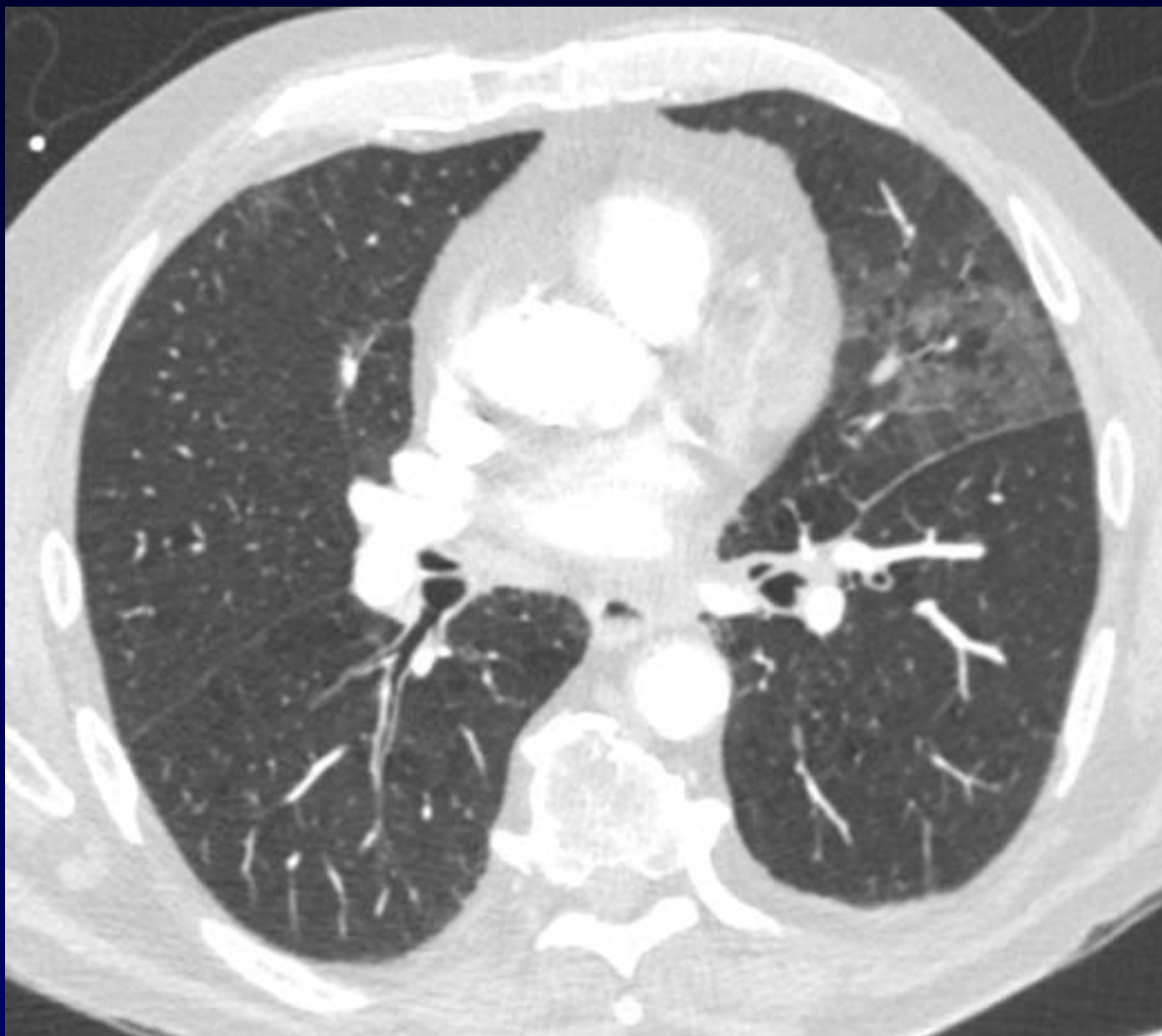

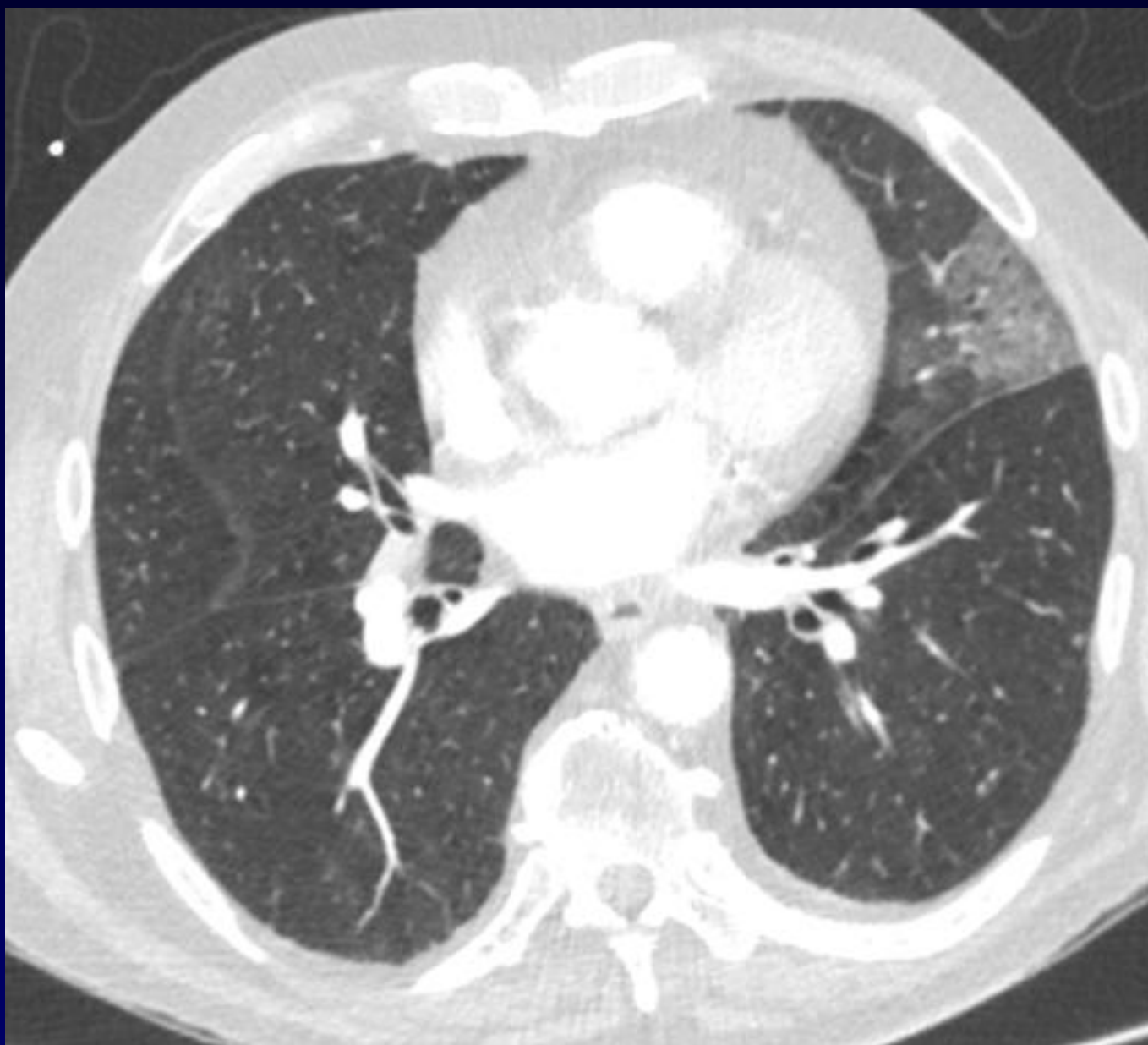

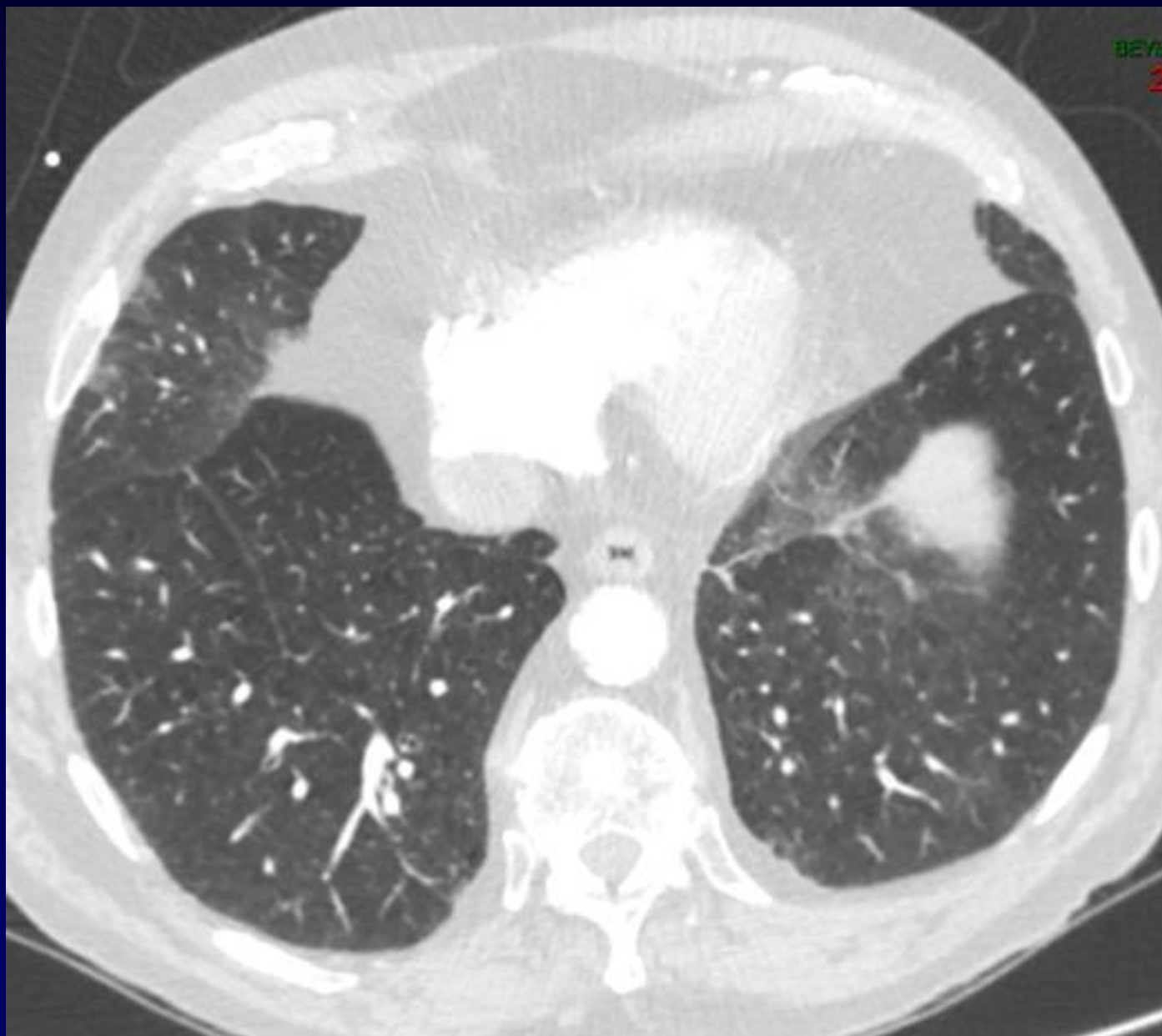



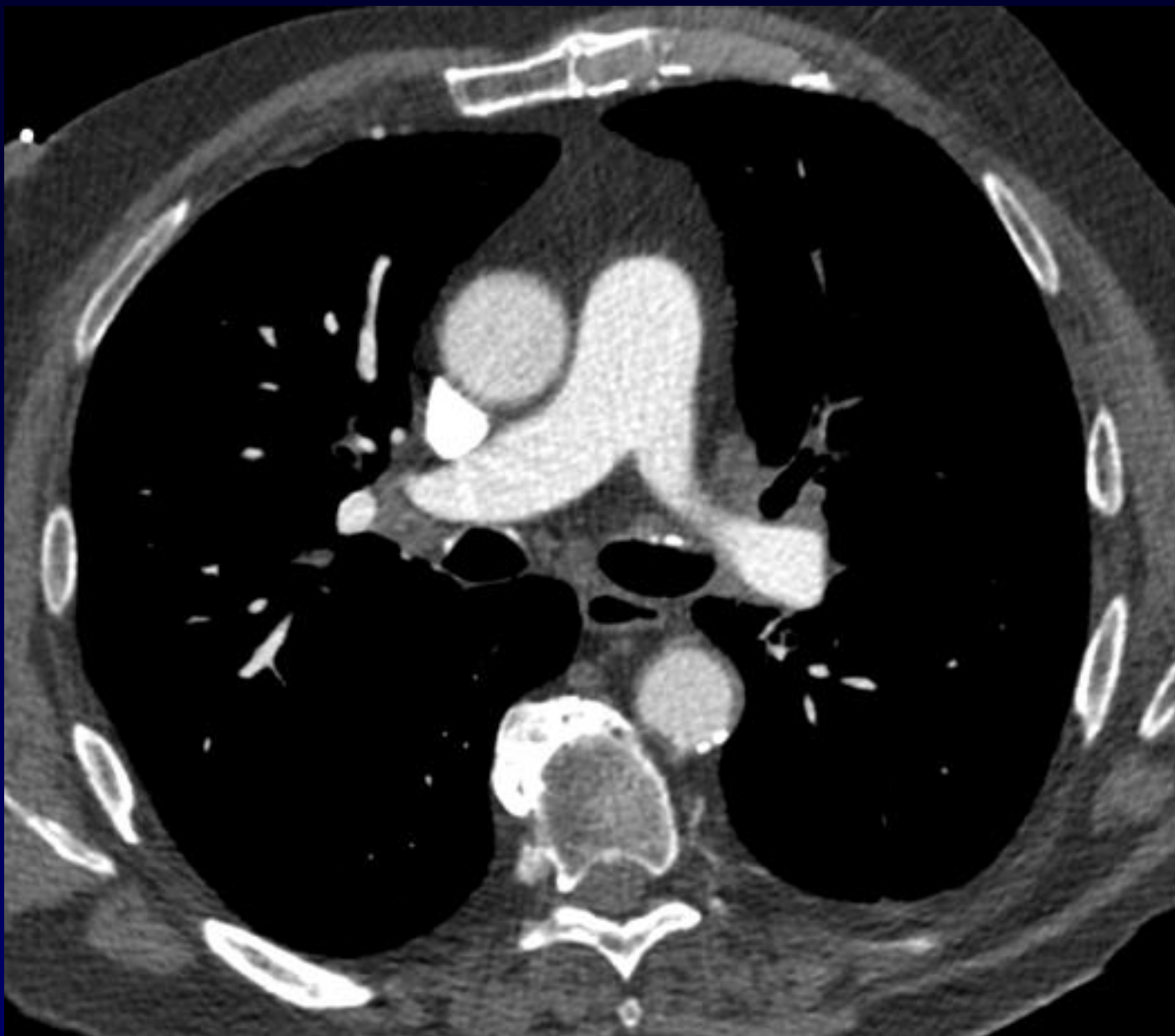



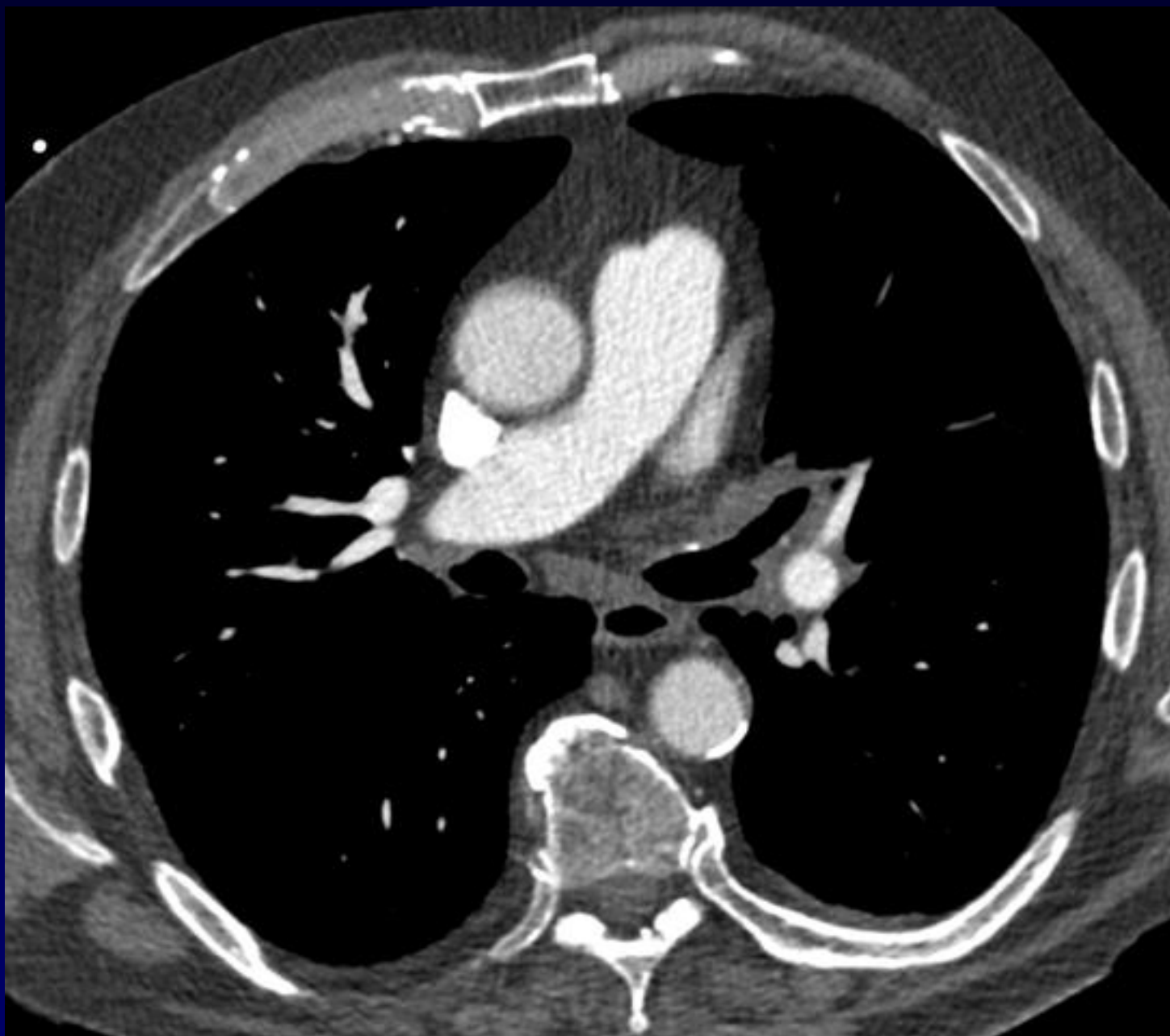



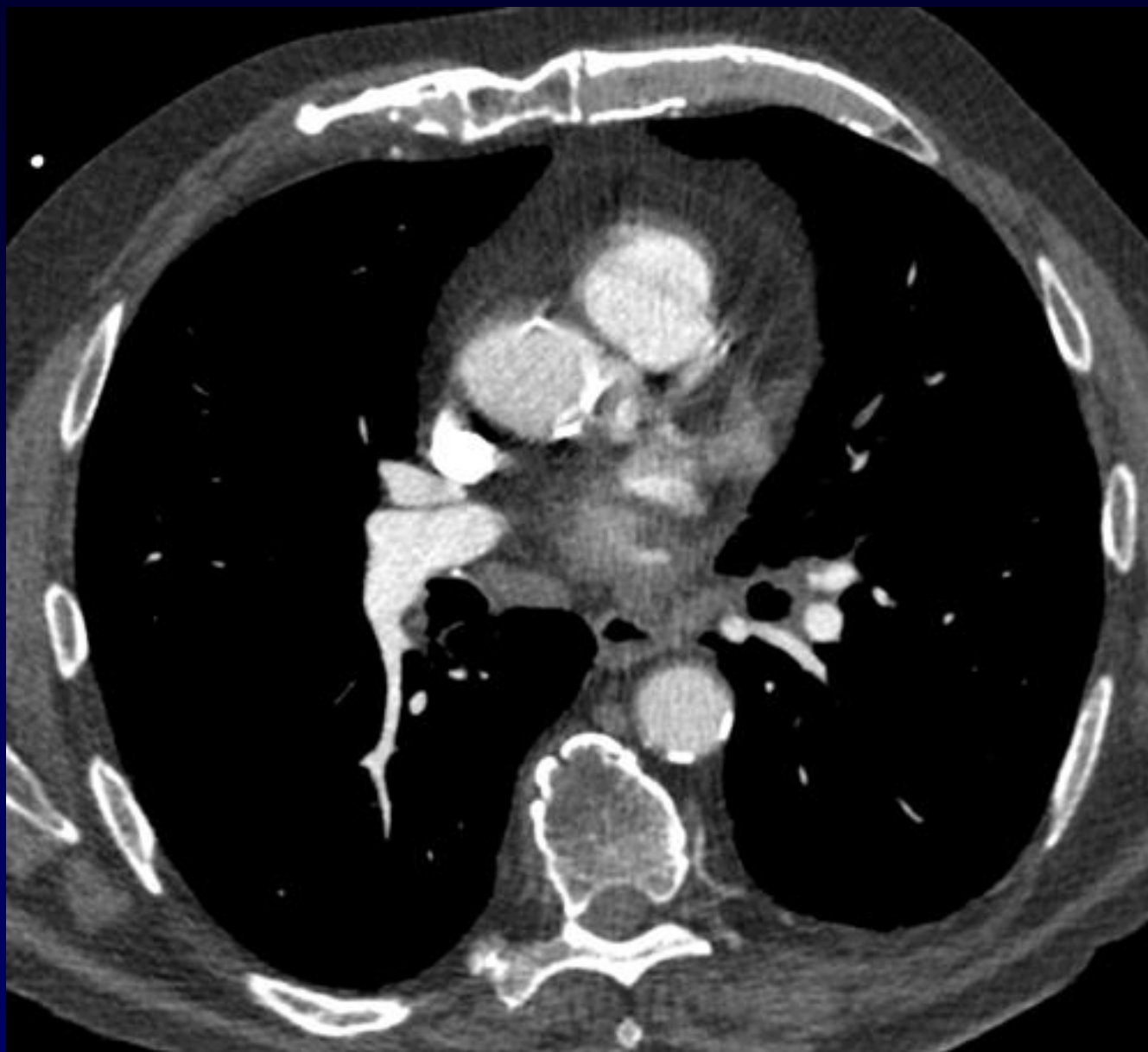



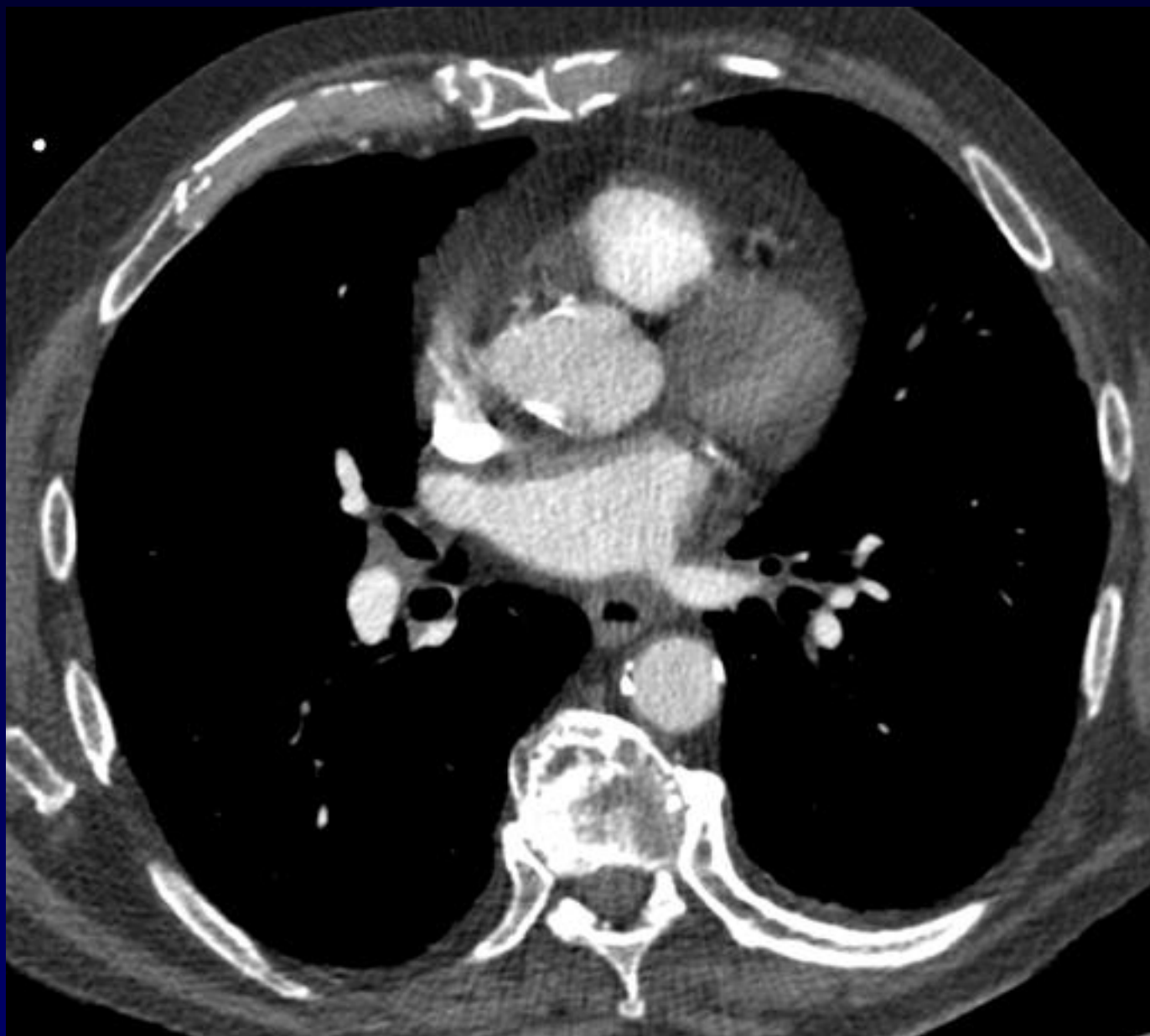

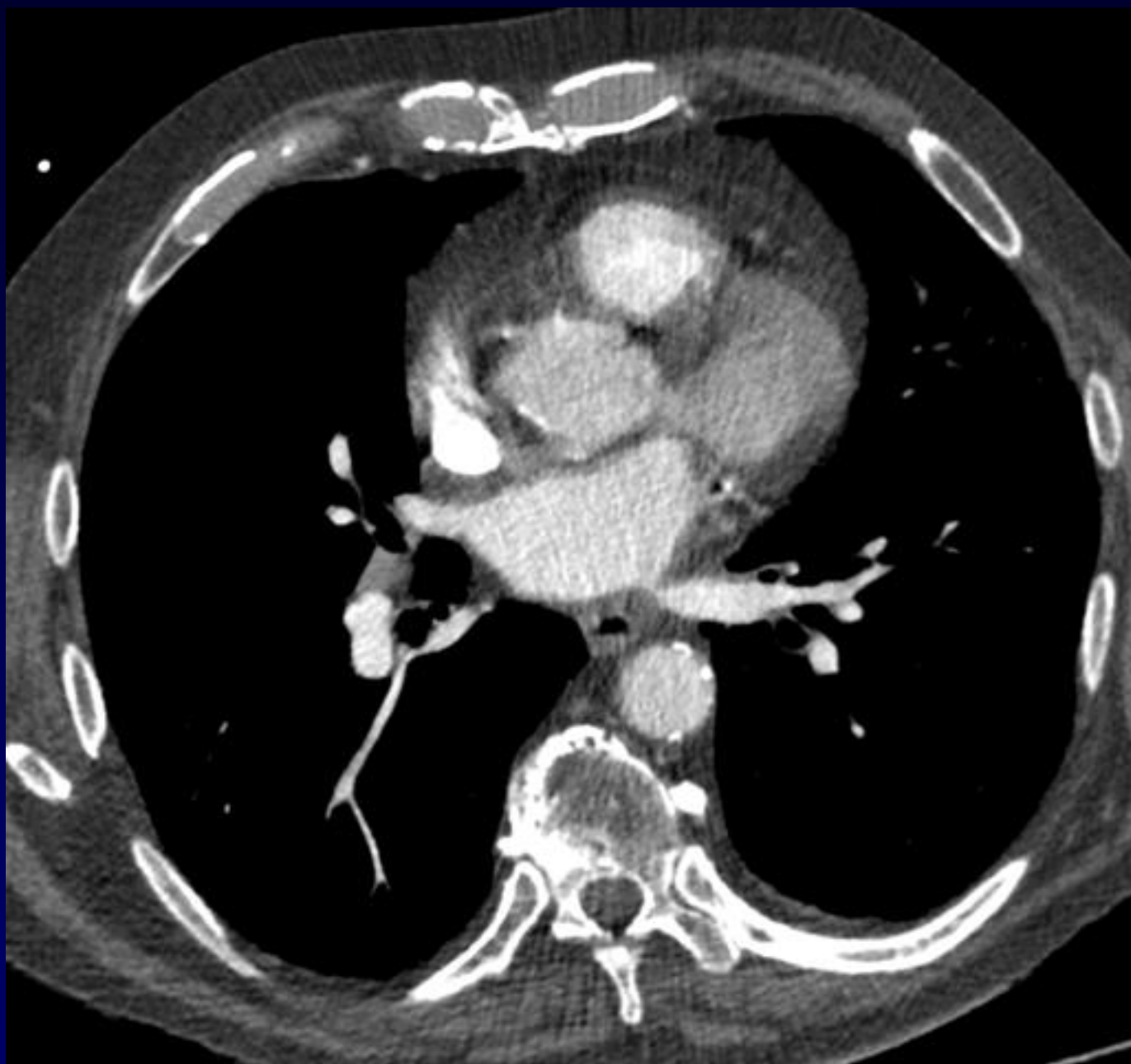



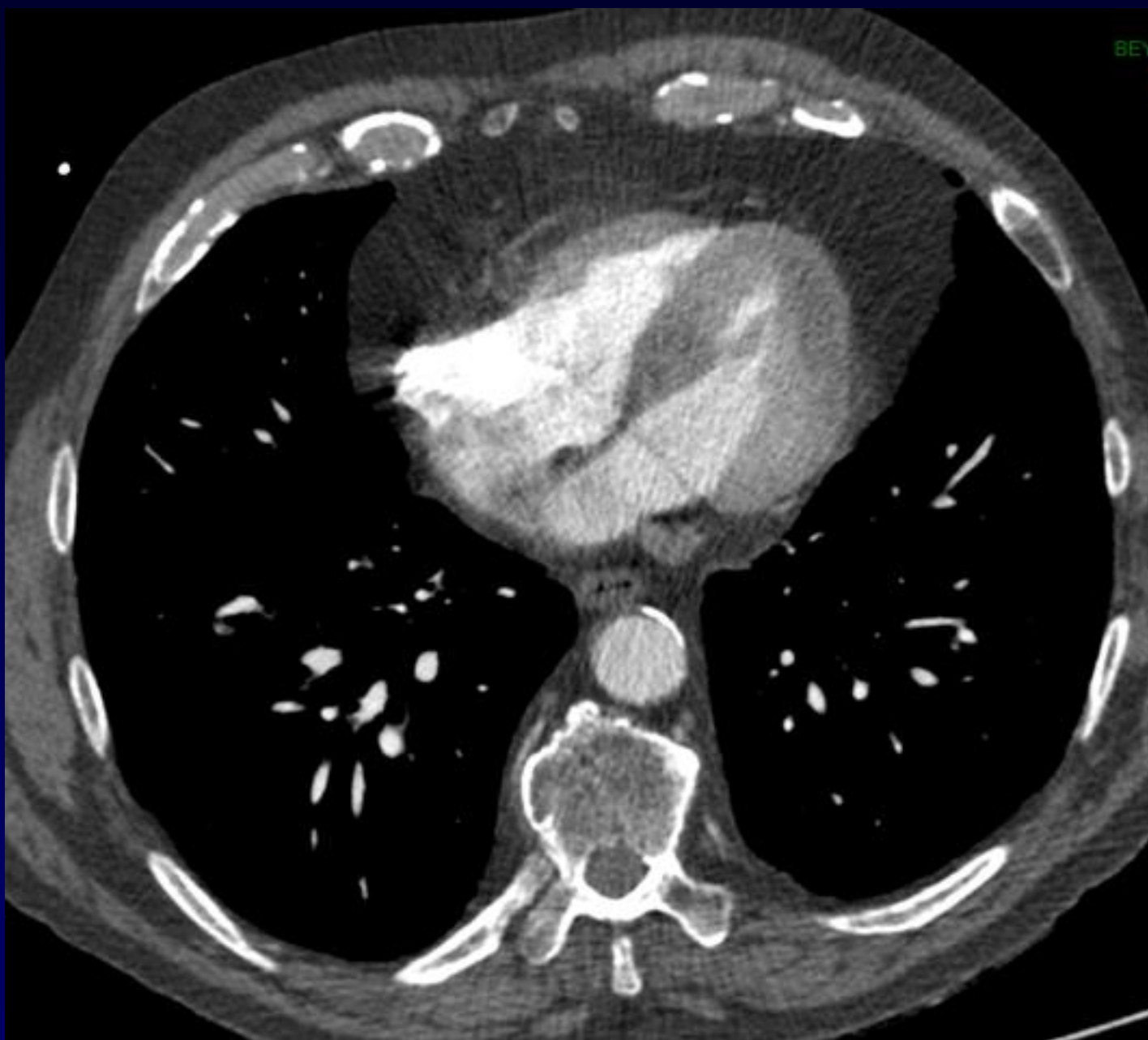

Diagnostic ?



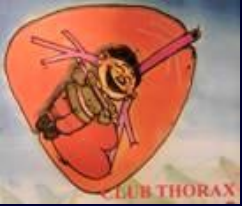

Diagnostic

Complications de l'ablation de la fibrillation auriculaire
par radiofréquence :

Thrombose de la veine pulmonaire supérieure gauche

Sténose de la veine pulmonaire inférieure gauche

Hémorragie ou œdème pulmonaire dans le lobe
supérieur gauche

Cœur pulmonaire chronique